

Invitation

존경하는 대한소아청소년정형외과학회 회원 여러분, 대한 소아청소년정형외과학회는 오는 2026년 9월 18일(금) 연세대학교의과대학 에비슨의생명연구센터 유일한 홀에서 추계증례토론회를 개최합니다.

이번 학술대회는 매년 증례토론회를 통해 진료 현장에서 마주하는 다양한 임상 경험을 공유하고, 서로의 지혜를 모아 더 나은 치료 방향을 모색해 왔습니다. 상지(Upper extremity)를 시작으로 여러 세부 분야에서 흥미롭고 심도 있는 귀중한 증례들이 풍성하게 준비되어 있습니다.

특히, 오늘 토론회에는 대만소아청소년정형외과학회 (TPOS)에서 오신 Travelling Fellow의 발표 세션이 마련 되어 있습니다.

해외 참석자들과의 뜻깊은 교류를 위해, 참석해 주신 회원 여러분께서도 적극적으로 고견을 나누어 주시기를 부탁드립니다. 오늘 이 자리가 임상적 난제들을 함께 풀어나가는 활발한 학술 교류의 장이자 국제적 연대의 장이 되기를 기대합니다.

2026년 9월, 연세대학교의과대학 에비슨의생명연구센터 유일한 홀에서 회원 여러분을 뵙기를 기대하겠습니다.

대한소아청소년정형외과학회 회장 김 현 우

Information

등록 안내

학회 홈페이지 사전등록 메뉴에 접속하시어 등록하실 수 있습니다.



사전등록 바로가기

등록 마감일

2026년 8월 31일 (월) 까지

등록비

구분	사전등록	현장등록
정회원	8만원	10만원
일반회원 전문의	10만원	12만원
전공의, 학생, 간호사	무료	무료

취소 및 환불 문의: kpos@kpos.or.kr

영수증

홈페이지 [학술대회] → [제42차 추계 증례토론회] → [사전등록 확인] → 화면 하단의 [영수증] 클릭 시 출력 가능

문의처

대한소아청소년정형외과학회 사무국

Tel: 02-2228-2180, E-mail: kpos@kpos.or.kr

오시는길 안내



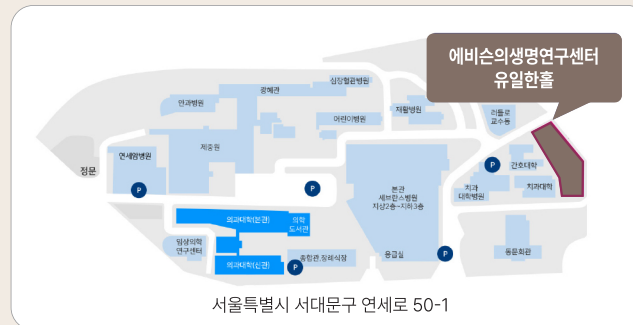

2호선 신촌역

1번출구 > 병원셔틀버스

3번출구 > 도보 8분

3호선 독립문역

4번출구

470, 750, 7737 버스 환승



주차장 안내

센터 건물 지하에 전용 주차장 이용, 만차일 경우 본관 주차장을 이용할 수 있습니다.

대한소아청소년정형외과학회

제42차 추계 증례토론회

일시

2026.9.18(금) 09:00~ 17:40

장소

연세대학교의과대학 에비슨의생명연구센터 유일한 홀

연수평점

대한의사협회 일반평점 5점

*연수교육평점 이수를 위하여 교육 직전일까지 KMA 교육센터 가입 필수



대한소아청소년정형외과학회
The Korean Paediatric Orthopaedic Society

Program

대한소아청소년정형외과학회 제42차 추계증례토론회

09:00-09:05	Opening Remark	김현우
Upper extremity		정창훈
09:05-09:10	소아 갈레아찌양 골절에서 발생한 의인성 척골 두 골단 분리 및 탈구 가톨릭대학교 대전성모병원 김경일	
09:10-09:15	신경섬유종증 소아에서 난치성 요골 가관절증의 단계적 재건과 후속 골연장술 연세의대 세브란스 어린이병원 박경현	
09:15-09:20	소아 양측성 원위 요골 간부-골간단 이행부 골절에서 발생한 고정 실패: 증례 보고 및 변형 고정법 문헌 고찰 순천향대학교 천안병원 정기진 , 남경민	
09:20-09:25	루빈스타인-테이비 증후군 환자에서 반복적인 골절 후 발생한 진행성 전완부 변형: 증례보고 순천향대학교 천안병원 정기진 , 남경민	
09:25-09:45	Discussion	
09:45-09:50	Long-Term Follow-Up of a Patient with Sprengel Deformity 연세의대 세브란스 어린이병원 김현우	
09:50-09:55	소아 주관절 골절-탈구 정복 후 발생한 신경 마비 및 이에 대한 고찰 한양대학교병원 배근형	
09:55-10:00	소아 상완골 과상부 골절 이후 발생한 주관절 외반변형에 대해 환자 맞춤 3D 시뮬레이션을 이용한 교정 절골술 고려대안암병원 최지혜	
10:00-10:05	수부에 발생한 조갑하 외골증 1례 아주대학교병원 이종화, 최승철 , 김태훈, 조재호	
10:05-10:25	Discussion	
10:25-10:45	Coffee break	
Exchange fellowship		김현우
10:45-11:00	The Role of 3D Printing in Limb Deformity Correction and hip dysplasia Taipei Veterans General Hospital Kuei-Hsiang Hsu	
11:00-11:10	Discussion	
11:10-11:25	Salvage Procedure for Failed Ulnar Collateral Ligament Reconstruction in Nonunion of Pediatric Medial Epicondyle Fracture Taipei Tzu Chi Hospital Shuo-Suei, Hung	
11:25-11:35	Discussion	
Hip		정성택
11:35-11:40	뇌성마비 고관절 탈구에서의 근위 대퇴골 세경화 ¹ 분당서울대학교병원, ² 대전을지대학교병원 민재정 ² , 류민우 ¹ , 박문석 ^{1*}	
11:40-11:45	척수이형성증이 있는 보행 가능한 청소년의 양측 마비성 고관절 전위에 대한 구제적 재건술 서울대학교 어린이병원 송미현	

11:45-11:50	발달성 고관절 이형성증 치료 후 발생한 Kalamchi-MacEwen 제2형 무혈성 괴사 서울대학교 어린이병원 안형설 , 조태준	
11:50-12:05	Discussion	
Invited Lecture		박문석
12:05-12:20	Hypophosphatasia: From clinical recognition to genetic diagnosis and treatment 세브란스 어린이병원 임상유전과 오지영	
12:20-12:30	Discussion	
12:30-13:30	Lunch	
Systemic diseases		조태준
13:30-13:35	골화석증 환자에서 발생한 양측 대퇴골 근위부 골절 삼성서울병원 고경래	
13:35-13:40	골형성 불완전증 환자에서 발생한 양측 외반슬 및 반복적 대퇴골 병적 골절의 수술적 치료 경험 인제대학교 부산백병원 권용욱, 서경재	
13:40-13:45	13세 골형성부전증 남아에서 발생한 대퇴골 골절 가톨릭의대 인천성모병원 주선영	
13:45-14:00	Discussion	
14:00-14:05	다발성 골단 이형성증 환자의 고관절 치료 ¹ 전북대학교병원, ² 키본정형외과 문영재 ¹ , 김정렬 ²	
14:05-14:10	골이형성증 환자에서의 슬개골 탈구 연세의대 세브란스 어린이병원 박건보	
14:10-14:15	모발비지절증후군 제 1형 환자에서 발생한 양측 원위 대퇴골의 후방 골단판 조기 폐쇄 및 슬관절 신전 제한 서울대학교 어린이병원 이승재 ¹ , 신창호 ¹	
14:15-14:30	Discussion	
Deformity correction		오창욱
14:30-14:35	소아 다발성 외상 후 재발성 원위 경비골 골유합에 의한 진행성 외회전 변형: 골수강내정을 이용한 회전교정 절골술 증례 ¹ 경북대학교병원, ² 바로본병원 한상록 ¹ , 오창욱 ^{2*}	
14:35-14:40	소아 하지에서 편측 회전 교정 절골술과 양측 PETS 병행 후 관찰된 관상면 결합 효과(Coronal Coupling): 2예 보고 및 3차원 분석 해운대부민병원 정윤성 , 김휘택	
14:40-14:45	하지길이부동 치료를 위한 성장판 유합술(PETS) 후 발생한 변형 강남세브란스병원 박 훈	
14:45-15:00	Discussion	
15:00-15:05	지연 진단된 소아 원위 경골 성장판 골절의 관절내 부정유합에 대한 교정 절골술 및 내과 복사 성장판 유합술: 증례 보고 아주대학교병원 이종화 , 최승철, 김태훈	
15:05-15:10	성장기 청소년에서 원위 대퇴골 변형에 대한 수술적 선택 ¹ 대구 바로본병원, ² 경북대학교병원 오창욱 ¹ , 한상록 ²	

15:10-15:15	원인 불명의 말초 신경증에 의한 심한 좌측 척측 보행을 주소로 내원한 6세 여아 중앙대병원 최인호	
15:15-15:30	Discussion	
15:30-15:50	Coffee break	
Spine & Tumor		서승우
15:50-15:55	조기 발현 측만증 환자에서 성장형 강봉 신장 과정에서 나타난 운동유발전위 소실이 나타난 14세 남아: 증례보고 ¹ 고려대학교 구로병원, ² 고려대학교 안암병원 김홍진 ¹ , 양재혁 ¹ , 서승우 ^{2*}	
15:55-16:00	조기 발현성 척추측만증에서 전통적 이중 성장봉 수술 후 발생하는 크랭크샤프트 현상 및 관련 인자 ¹ 고려대학교 구로병원, ² 고려대학교 안암병원 김홍진 ¹ , 양재혁 ¹ , 서승우 ^{2*}	
16:00-16:05	소아 및 청소년에서의 전위된 횡행 천미골 골절에 대한 치료 ¹ 경북대학교병원, ² 바로본병원 한상록 ¹ , 오창욱 ^{2*}	
16:05-16:20	Discussion	
16:20-16:25	소아 근위 경골 골육종에서 골단판 신연술을 이용한 골단 보존 및 동종골 이식술을 이용한 분절성 골결손의 재건. 전남대학교병원 송우찬 , 정성택	
16:25-16:30	소아의 구조적 골이식에서의 비골 자가골 이식 사용 전남대학교병원 송우찬 , 정성택	
16:30-16:40	Discussion	
Miscellaneous		조재호
16:40-16:45	소아 골반 내 농양으로 진행한 좌골 골수염 서울대학교 어린이병원 이원익	
16:45-16:50	Meier-Gorlin syndrome 환자의 근골격계 표현형 서울대학교 어린이병원 송기일 , 신창호	
16:50-16:55	소아에서 바이러스 감염 후 발생한 근골격계 증상: 두 증례 보고 양산부산대학교 어린이병원 배정연, 박재현	
16:55-17:00	소아 PCL 경골 부착부 견열 골절에서 tanner stage에 따른 나사못 삽입 경로 선정: 2례 보고 충남대학교병원 김윤기	
17:00-17:20	Discussion	
Award session		김현우
17:20-17:30	2026 KPOS 우수논문상	
17:30-17:35	Discussion	
17:35-17:40	Closing Remark	김현우